- 9・肝静脈  
 ・肝  
 ・右胸腔・心臓



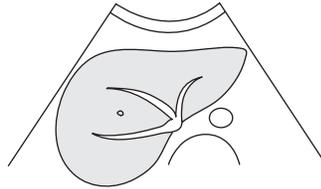

- 10・胆嚢  
 ・肝  
 ・左右門脈枝



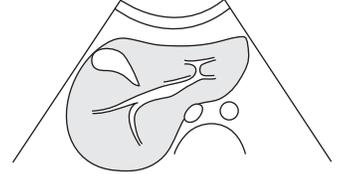

- 11・脾・脾管  
 ・脈管走行  
 ・リンパ節



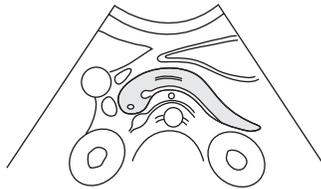

- 12・脾臓・左胸腔  
 ・脾門部血管  
 ・脾尾部



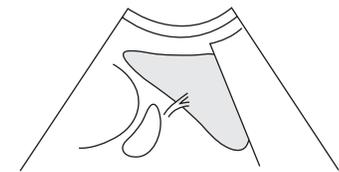

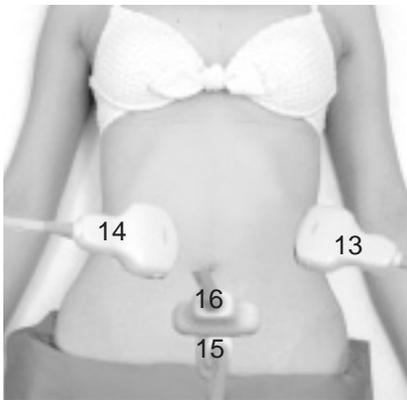

- 13・脾臓・左胸腔  
 ・左腎  
 ・左副腎



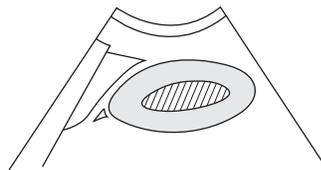

- 14・腹部大動脈・総腸骨動脈  
 ・腹部大動脈周囲リンパ節  
 ・腸管・左右腎動脈



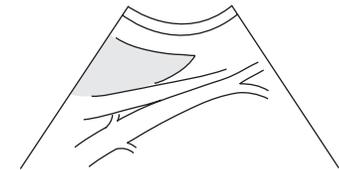

- 15・膀胱  
 ・直腸  
 ・子宮または前立腺



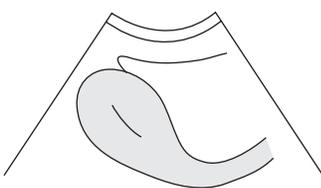

- 16・膀胱  
 ・下部尿管  
 ・卵巣または精嚢腺



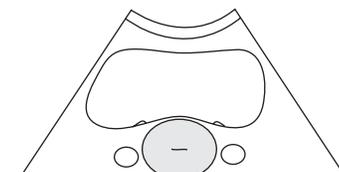

図c 腹部超音波検査法 - 2

### 画像の処理

- 模式図に示す画像の記録は後の検討に役立つため、筆者らは全ての画像をMOに記録している。記録するときの注意点は、
- ・吸気の状態呼吸停止をしよう。
  - ・心臓に近い部位の画像の記録は拍動の状態を考慮し、画像が鮮明に描出されるタイミングを見きわめ瞬時にフリーズするとよい。