## 症例 急性虫垂炎 acute appendicitis

急性腹症の例である．虫垂の口側には音響陰影を伴った糞石がみられる．虫垂壁は肥厚しているが，腹側の一部には壁の欠損部分がみられ穿孔が示唆される(図a)．図bは虫垂壁欠損部の短軸像である．穿孔と思われる部分が見られ，周囲には少量の echo free spaceが認められる．膀胱近くを走査すると微細エコーを伴った液面形成を示す膿瘍領域がみられ，虫垂穿孔による膿瘍形成と診断され手術により確認された(図c)．



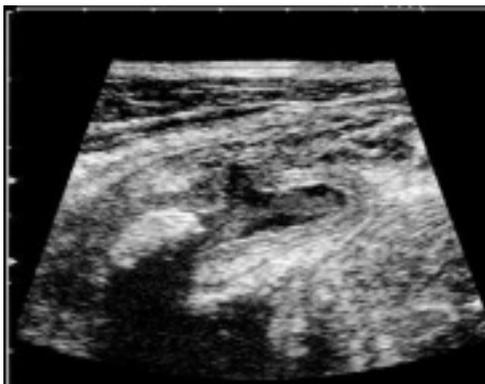

図a 虫垂のエコー像



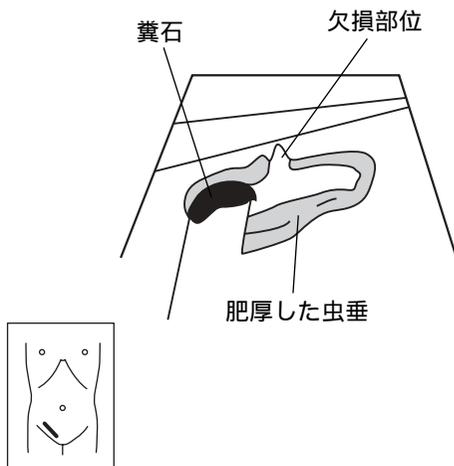

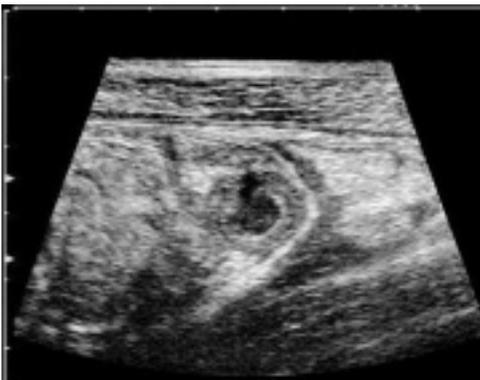

図b 虫垂の短軸像



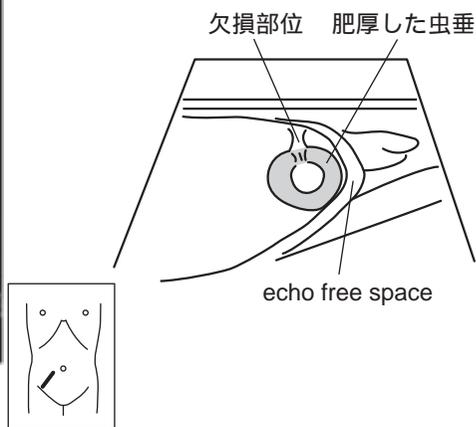

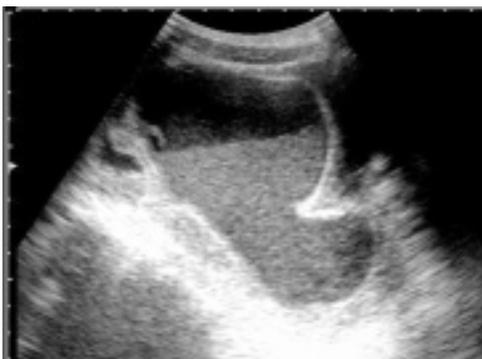

図c 膿瘍のエコー像

