17-2-1-3 右肋弓下走査 (1)



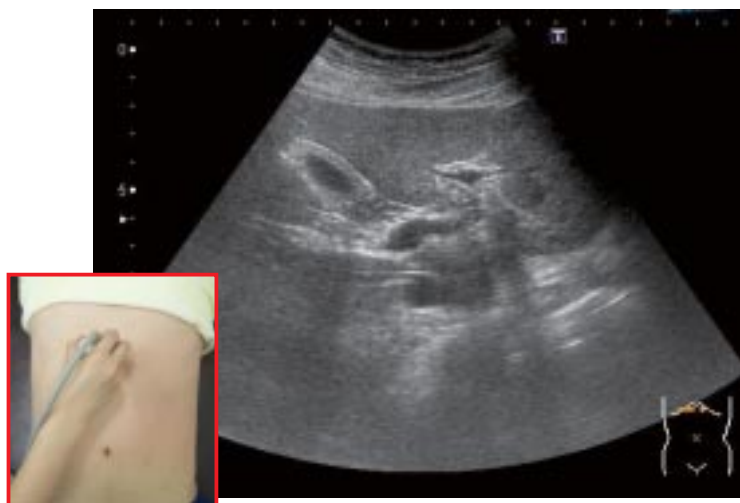

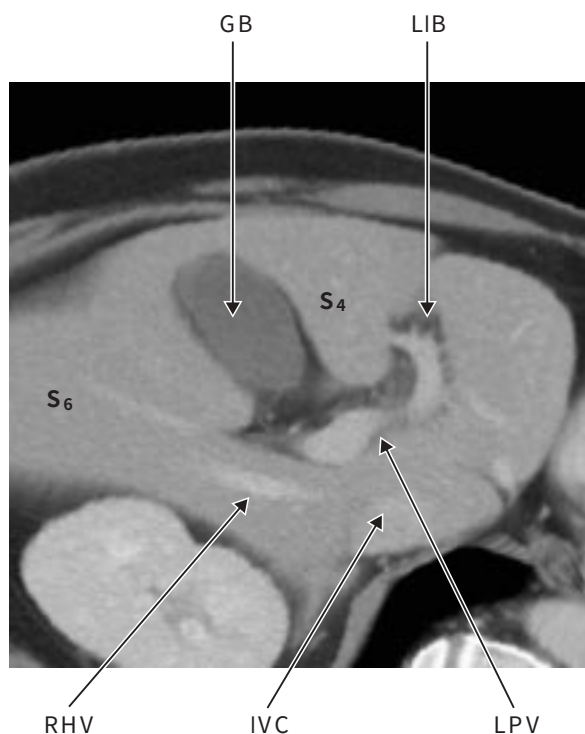

S₄ : left medial segment 肝左葉内側区域 (方形葉)
S₆ : right posterior inferior segment 肝右葉後下区域
UP : umbilical portion of the portal vein 門脈左枝臍靜脈部
LPV : left branch of the portal vein 門脈左枝
LIB : lateral inferior branch of the portal vein 門脈外側下枝
IVC : inferior vena cava 下大静脈
GB : gallbladder 胆嚢
RHV : right hepatic vein 右肝静脈

17-2-1-4 右肋弓下走査 (2)



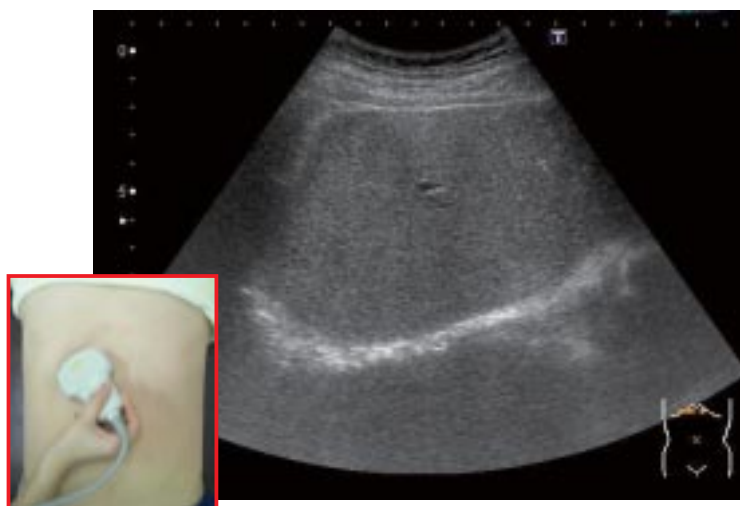

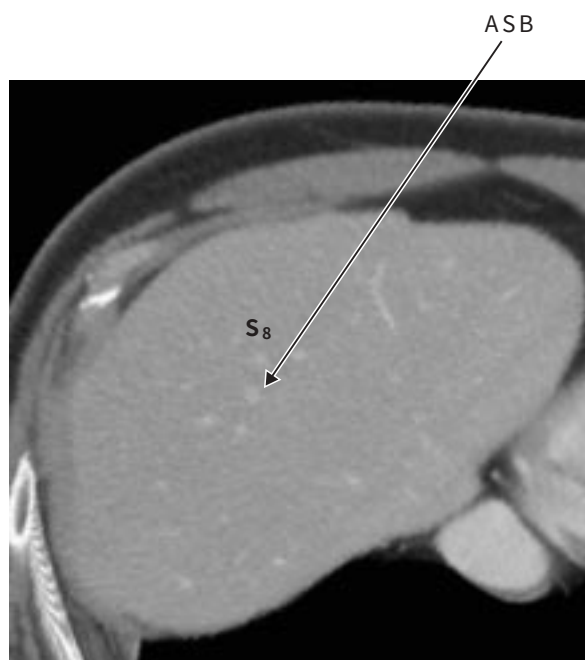

S₈ : right anterior superior segment 肝右葉前上区域
ASB : anterior superior branch of the portal vein 門脈前上枝

17-2-1-5 右肋弓下走查 (3)



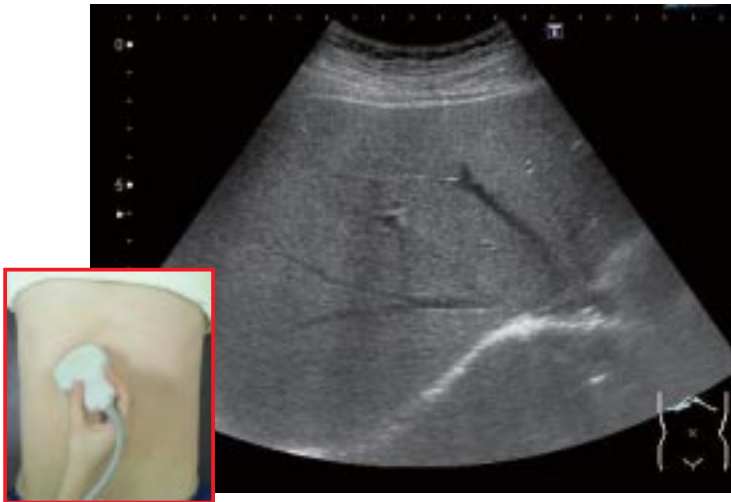

S₄ : left medial segment 肝左葉內側區域 (方形葉)
S₅ : right anterior inferior segment 肝右葉前下區域
S₇ : right posterior superior segment 肝右葉後上區域
S₈ : right anterior superior segment 肝右葉前上區域
AS : anterior segmental branch of the portal vein 門脈前區域枝
LHV : left hepatic vein 左肝靜脈
MHV : middle hepatic vein 中肝靜脈
RHV : right hepatic vein 右肝靜脈



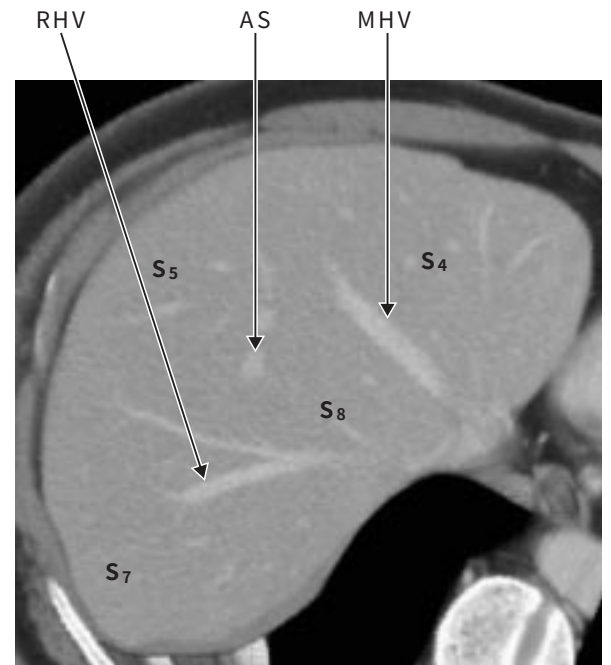

17-2-1-6 右肋弓下走查 (4)



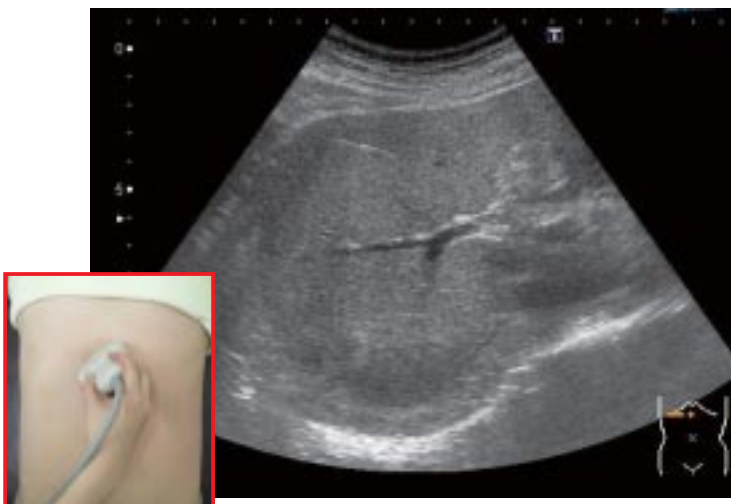

S₅ : right anterior inferior segment 肝右葉前下區域
S₆ : right posterior inferior segment 肝右葉後下區域
S₇ : right posterior superior segment 肝右葉後上區域
PIB : posterior inferior branch of the portal vein 門脈後下枝
RPV : right branch of the portal vein 門脈右枝

