第 部 練習問題

- 問題 1 子宮腔部綿棒擦過パパニコロウ染色標本を示す ( × 40 )。考えられるのはどれか。  
1. 扁平上皮化生細胞 2. 扁平上皮癌 3. ヘルペス感染細胞  
4. 上皮内癌 5. 腺癌

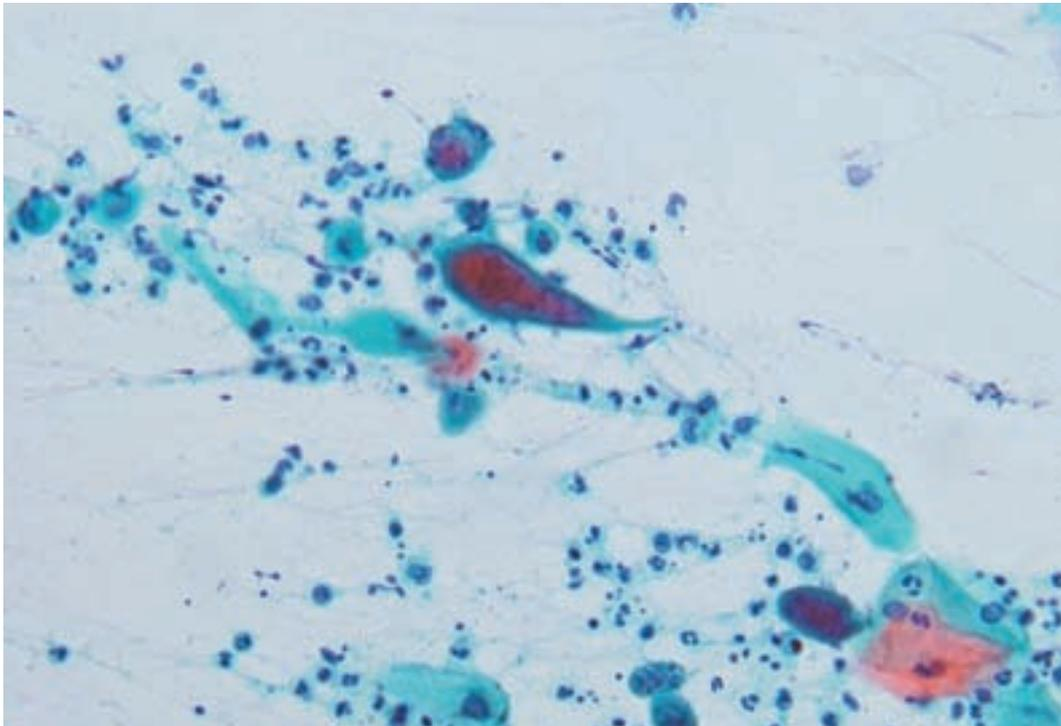

- 問題 2 子宮腔部綿棒擦過パパニコロウ染色標本を示す ( × 40 )。考えられるのはどれか。  
1. 扁平上皮癌 2. カンジダ膣炎 3. クラミジア膣炎  
4. 老人性萎縮 5. トリコモナス膣炎

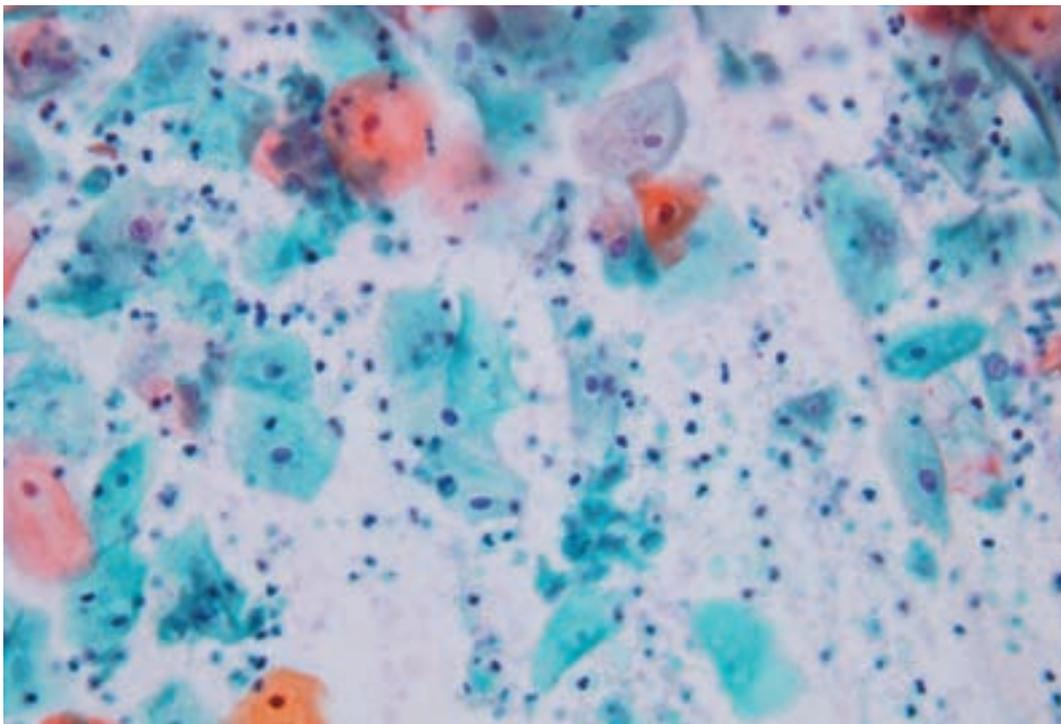

## 第 部 練習問題

- 問題 3 子宮腔部綿棒擦過パパニコロウ染色標本を示す（×40）。考えられるのはどれか。
1. カンジダ膣炎
  2. HPV 感染
  3. 妊娠による細胞変化
  4. クラミジア膣炎
  5. 高度異形成

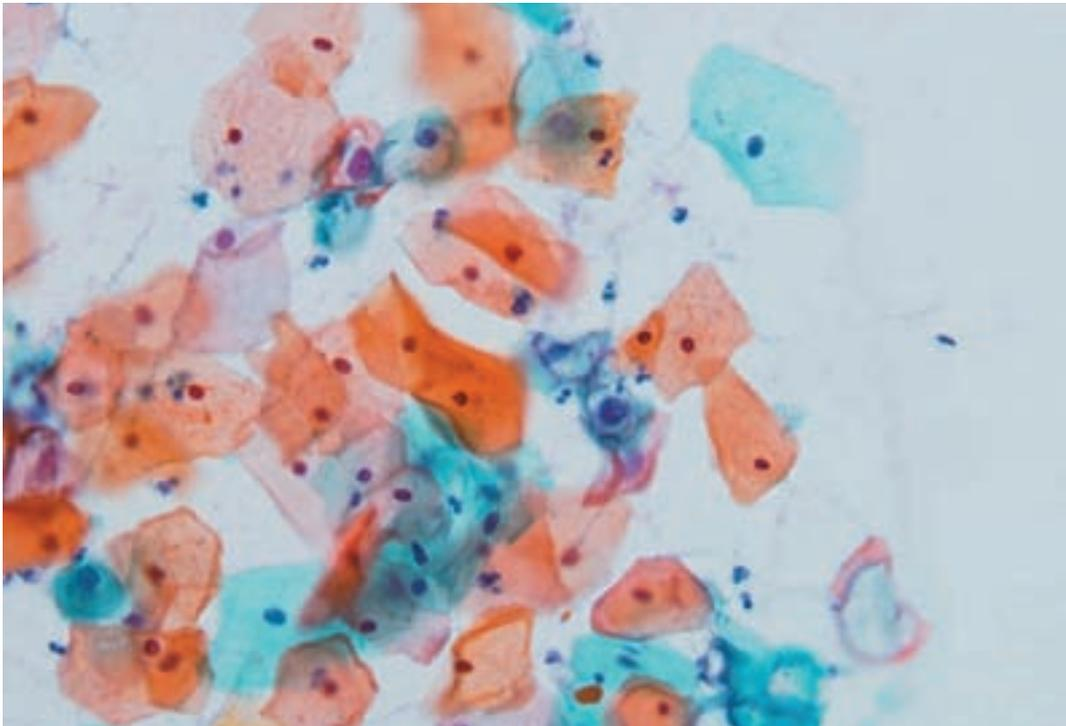

- 問題 4 子宮腔部綿棒擦過パパニコロウ染色標本を示す（×40）。考えられるのはどれか。
1. 修復細胞
  2. カンジダ膣炎
  3. 軽度異形成
  4. クラミジア膣炎
  5. ガールドネラ感染

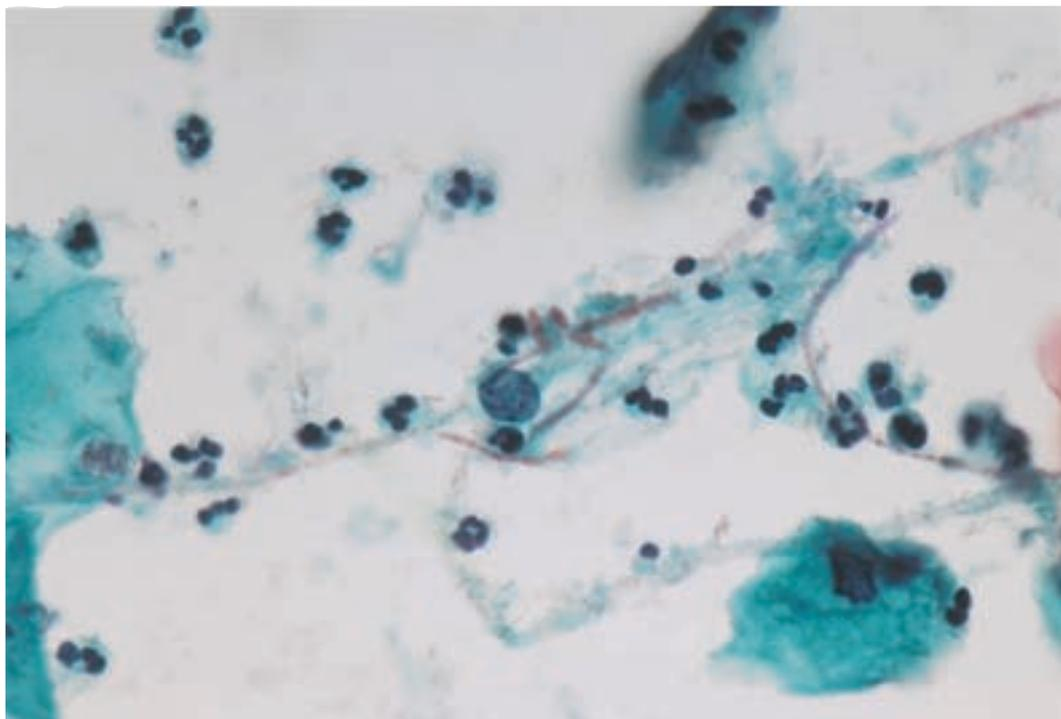

第 部 練習問題

- 問題 5 子宮内膜吸引パパニコロウ染色標本を示す (×40)。考えられるのはどれか。
- 1. 類上皮細胞
  - 2. 脱落膜細胞
  - 3. 腺癌
  - 4. シンチジウムトロホプラスト
  - 5. ヘルペス感染細胞



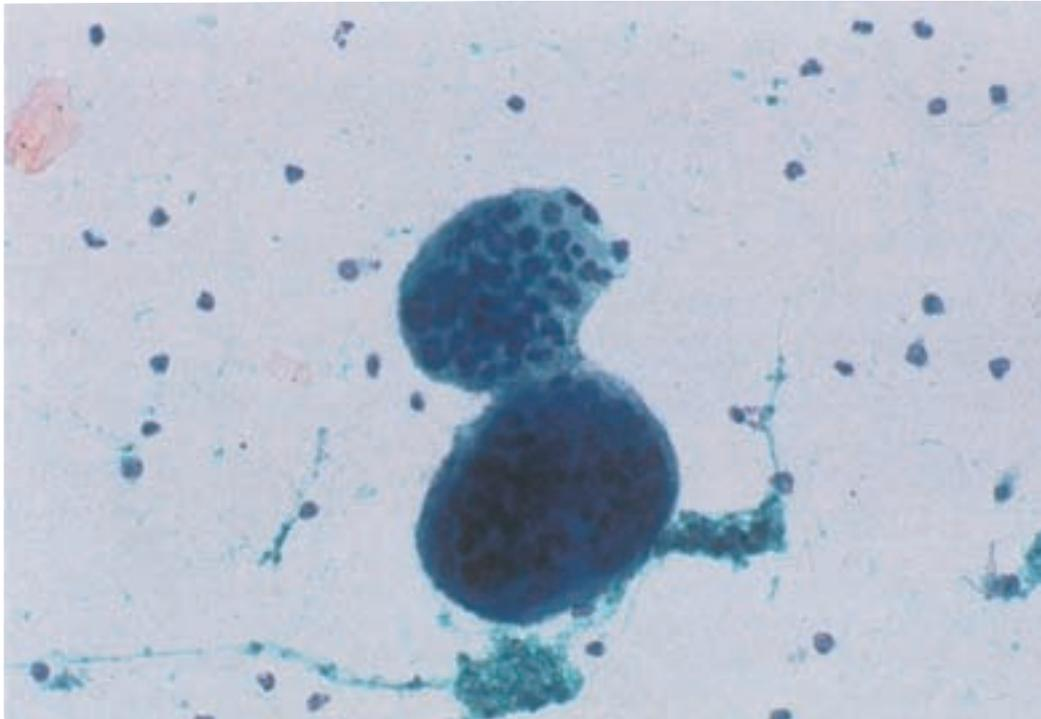

- 問題 6 子宮腔部綿棒擦過パパニコロウ染色標本を示す (×40)。考えられるのはどれか。
- 1. 軽度異形成
  - 2. 高度異形成
  - 3. 上皮内癌
  - 4. 微小浸潤癌
  - 5. 扁平上皮癌



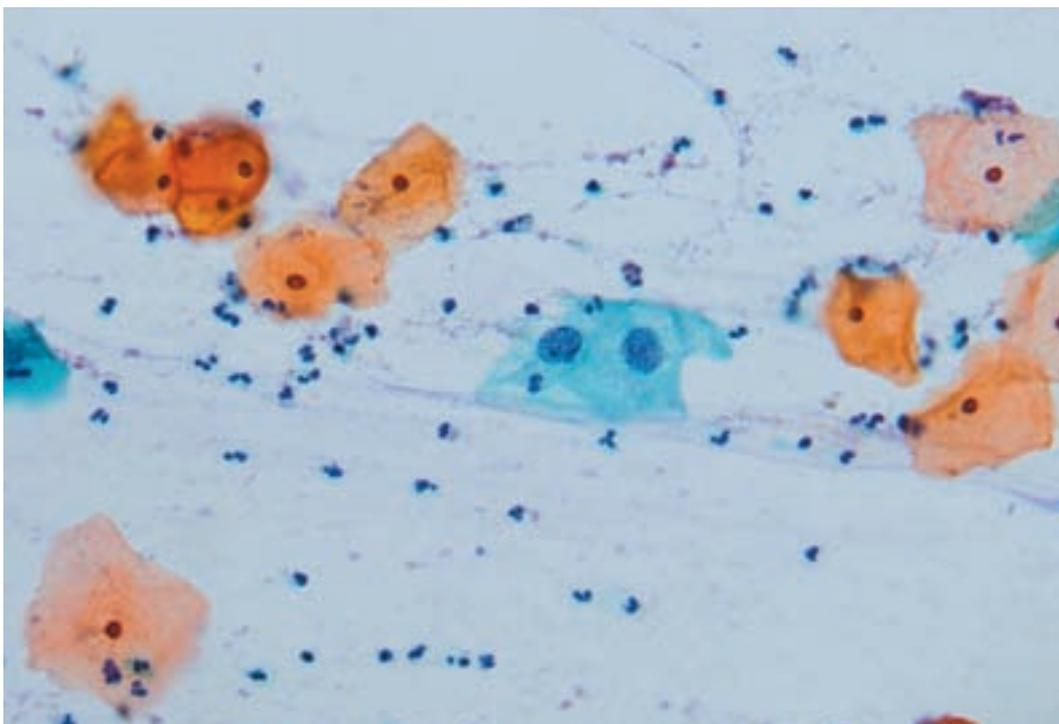

## 第 部 練習問題

問題 7 子宮腔部綿棒擦過パパニコロウ染色標本を示す(×40)。考えられるのはどれか。

1. 軽度異形成
2. 高度異形成
3. 上皮内癌
4. 微小浸潤癌
5. 扁平上皮癌



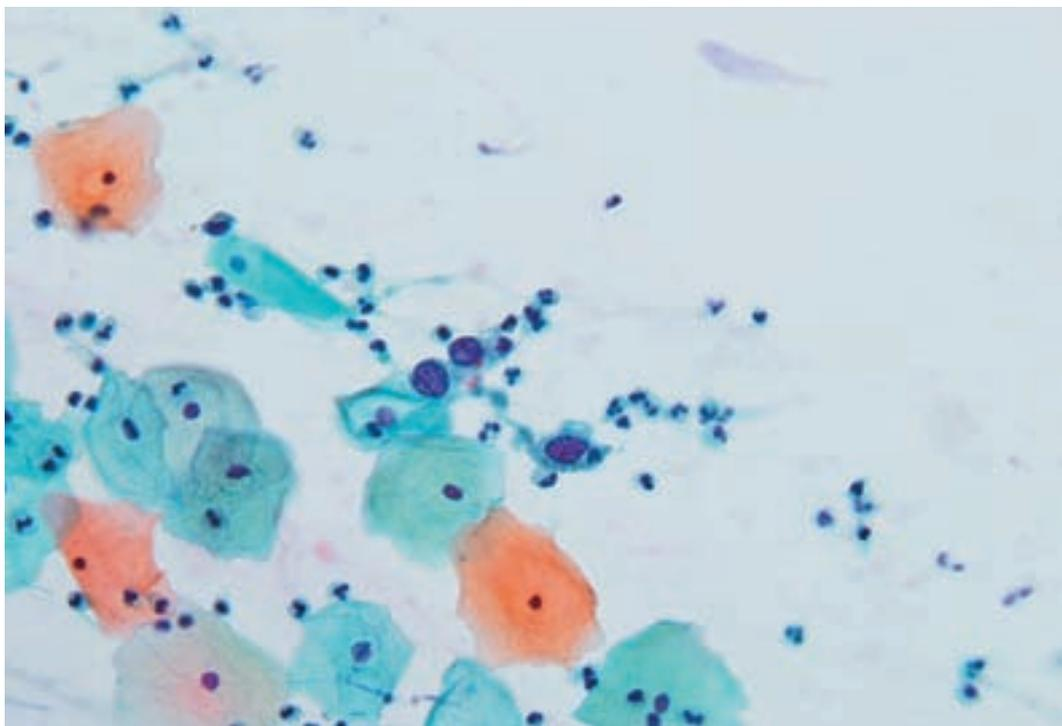

問題 8 子宮腔部綿棒擦過パパニコロウ染色標本を示す(×40)。考えられるのはどれか。

1. 軽度異形成
2. 高度異形成
3. 上皮内癌
4. 微小浸潤癌
5. 扁平上皮癌

